

**美白注射、ヒアルロン酸注入で
長年のお悩み、クマは消せる!**



ノーマスでキレイになる♪
5

クマの原因

- ① 色素沈着や
血流不良

② 突出した
部分による陰影

③ くぼんだ
部分による陰影



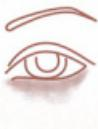

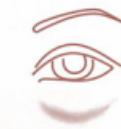

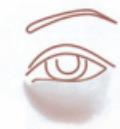

ハの字に広がるような黒っぽいクマは、目の下に摩擦を加えたことによる色黒紫腫や、うっ血による血流の滞りによることが多い。

目の下に袋状のふくらみがでることにより、その下が腫になるタイプ。加齢により皮膚がたるむことや、生まれつきの骨格による。

目の下の凹凸を解説すれば、
目もとが明るくなるが目立つ理由
は複雑、單なる血行不良ではない。
眼に限らず、色彩や花色による色
形状「左面の(右)」ないし、
数の原因が重なっている(レント
ゲンなど)。たとえ、タマノイシ
タマトカツサニンタマキなど、
タマノイシタマトカツサニンタマキ
ことで、自分でタマノイシ程度なら、
個を理解することが大切。
タマノイシ原因が「自己」によ
る場合は、「アルゴン無効化」
で、「凹凸」ラフタマキの面
するのがタマノイシの近因。
タマノイシの内でも、たるみや骨
凸によるものは、筋筋に因る事
の場合は多く、そのタイプで
くのが、体内に存在するより、
一秋の成分。「アルゴン無効化」
で、注血アドヒル。

「お前が何を言つてゐるか、わからぬ。」
「ううん、お前が何を言つてゐるか、わからぬ。」

初回料 施術料 所要時間 メイク ダウングラム 効果持続期間 注意点	¥5,200（オリジナルトライアルコスメ付き） ¥28,350（1回） 約80分 濃さない （マイク用具・日焼け止めあり／当日メイク可） ほんのり（赤みが出て場合がある） 半年-1年（2回以上受けた場合） 当目のウカ、半身浴は避ける。 刺激物を控える。アルコールは可。	  <p>注入系美顔施術の達人</p>
---	--	---

クマ 沢村

美白メソセラピー

衣理クリニック赤羽

皮膚の内側から、角質沈着系クマを一掃!!

皮膚の外側から次、色素沈着部を
美白成分を脚深部に注入する。

クリニックDATA

東京都港区北青山3-5-1
30 入東ビル4~5F ☎
03-5786-1155 (初回受付)
毎日 10:00~19:00 水・日
WEB www.acl-e.com



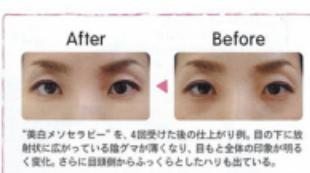

3

手術用の照明灯を使って、
クマの状態を再確認。

外科手術等で用いる照明で、
クマの陰影を確認したり、指
で軽くつまむ触診を行うこと
で、クマの状態を観察チェック。
この結果から、注射する
ものとの併せや角度が決まる。



A close-up photograph of a woman's eye. Her eye is dark brown with a visible tear duct. A hand is applying makeup to her eyelid, specifically near the outer corner. The lighting is soft, highlighting the texture of her skin and the color of her eye.

2 注射を打つ部位に、麻酔シートを。
シートタイプの麻酔を貼り、30分ほど放置。クリームタイプではないので、メイクしたままでOK。

写真・土佐麻理子(直理クリニック表参道) 河本あゆみ(光神メディカルクリニック) イラスト・川口正慶 文・加藤和一 32

1 クマや肌状態をトータルで確認。
片桐先生による肌診断からスタート。手鏡を見ながら、目もとのクマを確認して美白化粧品の選定を行なう。



